

@diagnóstico

Caso 56

@diagnosis. Case 56

Paciente de 20 días de vida, sexo masculino, a quien se le realiza ecografía renal y de vías urinarias observándose la imagen que se presenta a continuación a nivel del riñón izquierdo: corte transversal con dilatación de la pelvis renal, de 25 mm de diámetro antero-posterior, visualización del parénquima renal, no se observa uréter ni proximal ni distal, vejiga parcialmente replecionada sin evidencia de patología.

En la ecografía prenatal se observó hidronefrosis izquierda.

Con los datos y la imagen aportada ¿cuál es su diagnóstico presuntivo?

Mariela Tolibia Pereña

mitolibia@hotmail.com



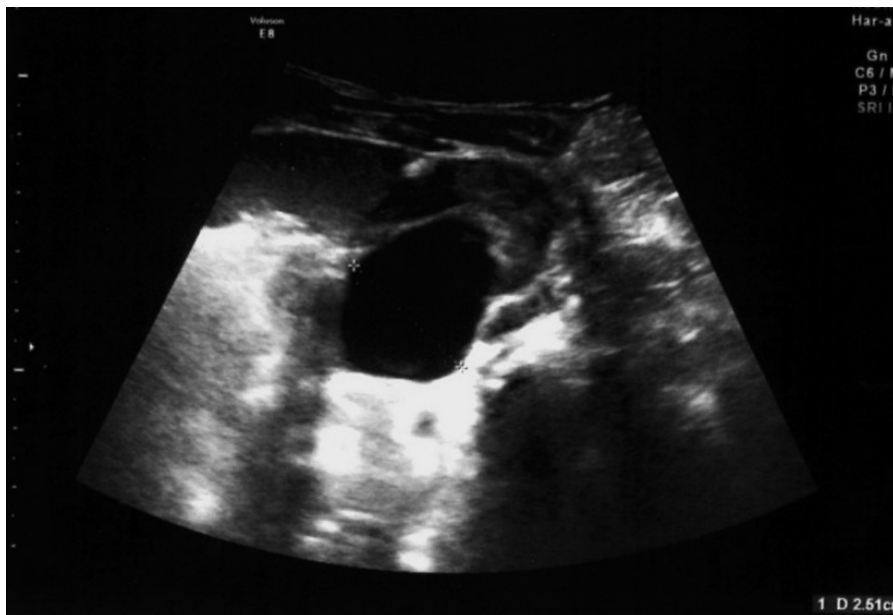

Se ruega responder por correo electrónico a:

marielatolibia@saumb.org.ar / info@saumb.org.ar

ASUNTO: Respuesta @diagnóstico caso 56

ENVIAR UN SOLO MAIL CON UN SOLO DIAGNÓSTICO POR PERSONA

MENCIONAR: Apellido, nombre. Ciudad, país (Enviar datos completos).

FECHA LÍMITE DE RECEPCIÓN DE RESPUESTAS: 25 DE NOVIEMBRE DE 2015